

Caso 3

Reintervención con clavo cerrojado en fémur

David Heredero López
Clínica Veterinaria Hortaleza

- Lucky.
- Mestizo.
- Edad 3 años.
- Peso 30Kg.
- Perro muy activo poco controlable por los propietarios.
- Fractura diafisaria media transversa de fémur
EPI resuelta en otro centro con placa bloqueada
de 3,5mm.

- Al mes de la cirugía en el otro centro se produce rotura de la placa por fatiga del implante.





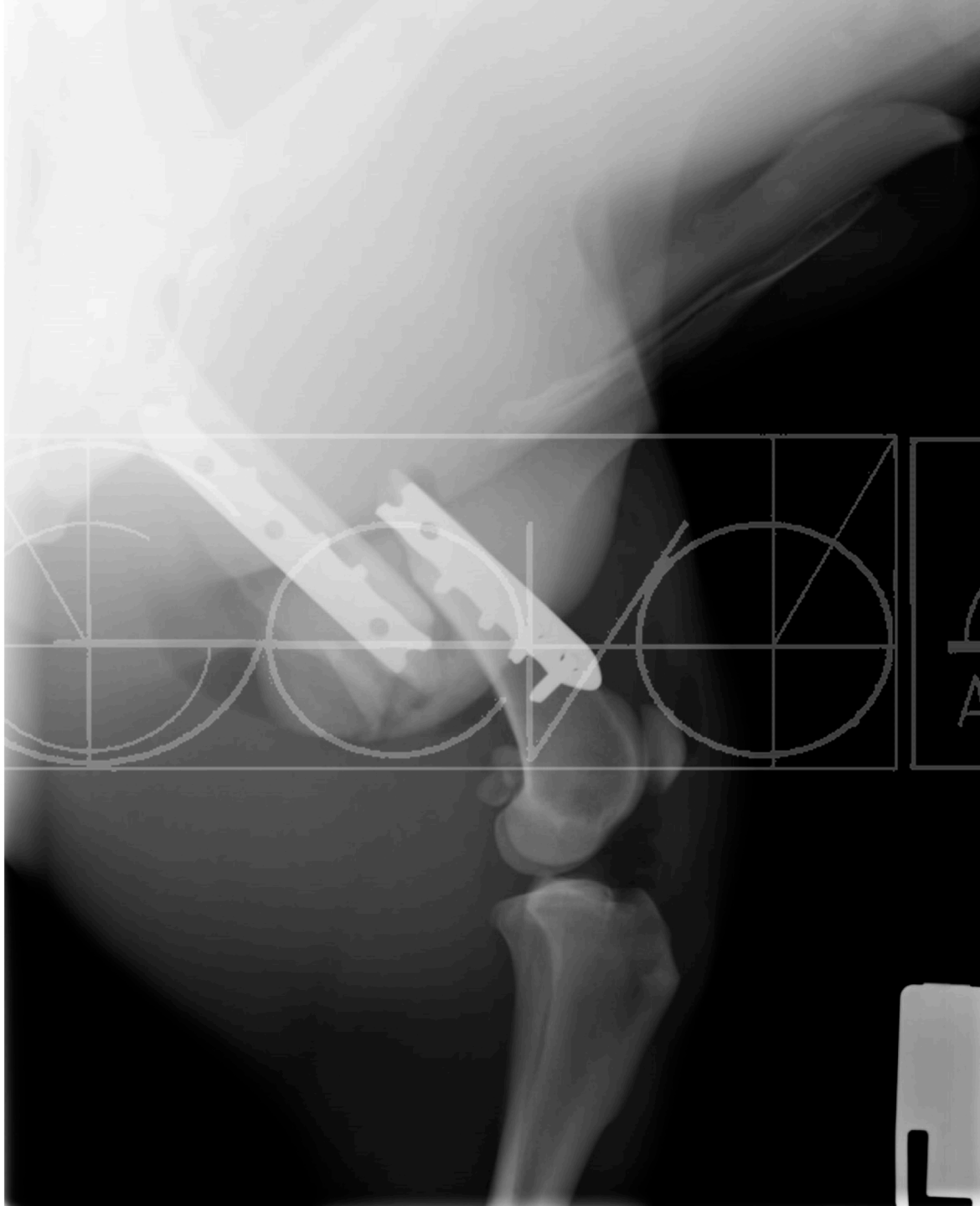

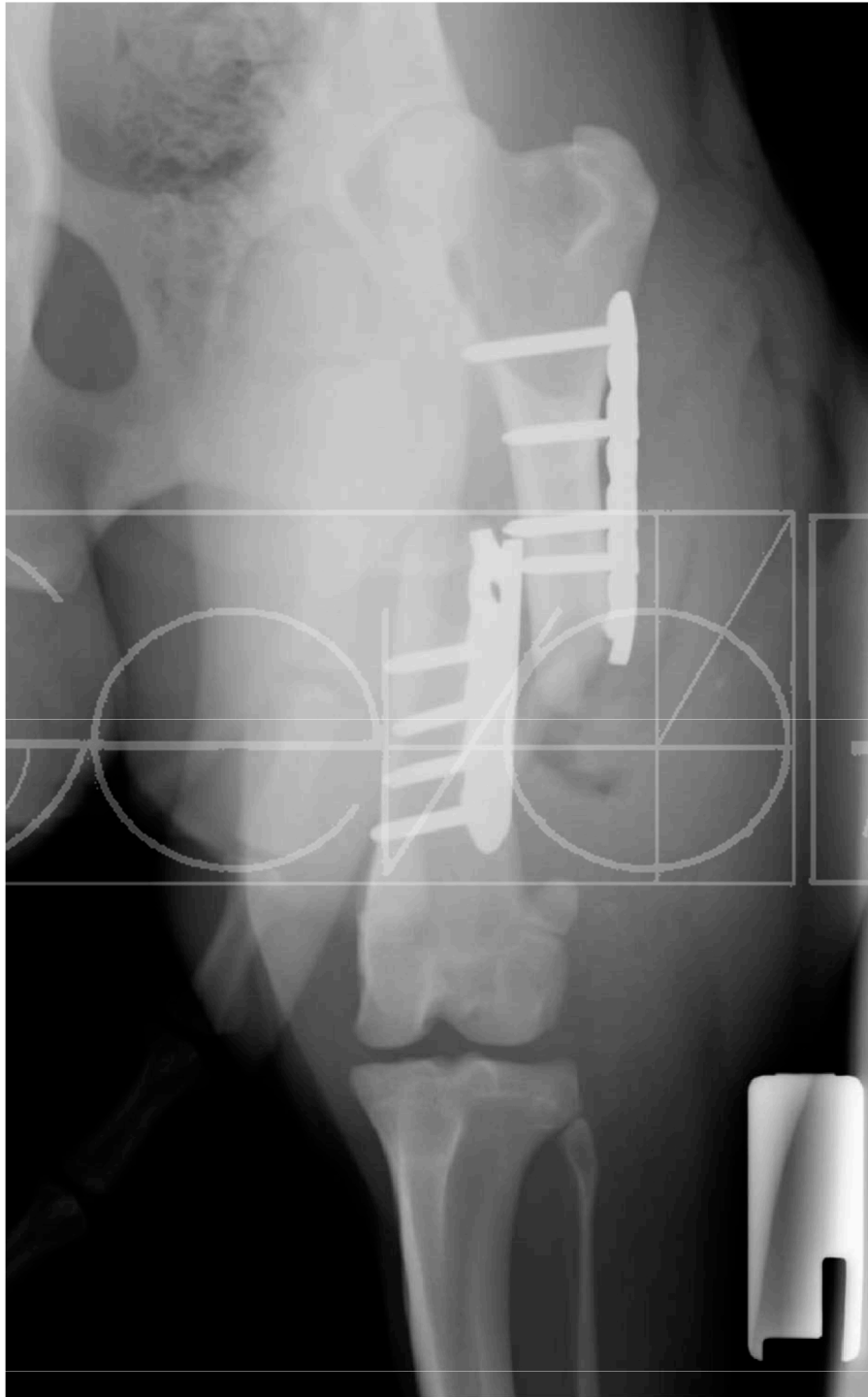

- Se soluciona la fractura con clavo macizo del nº 9 y 4 tornillos del 3,5mm.





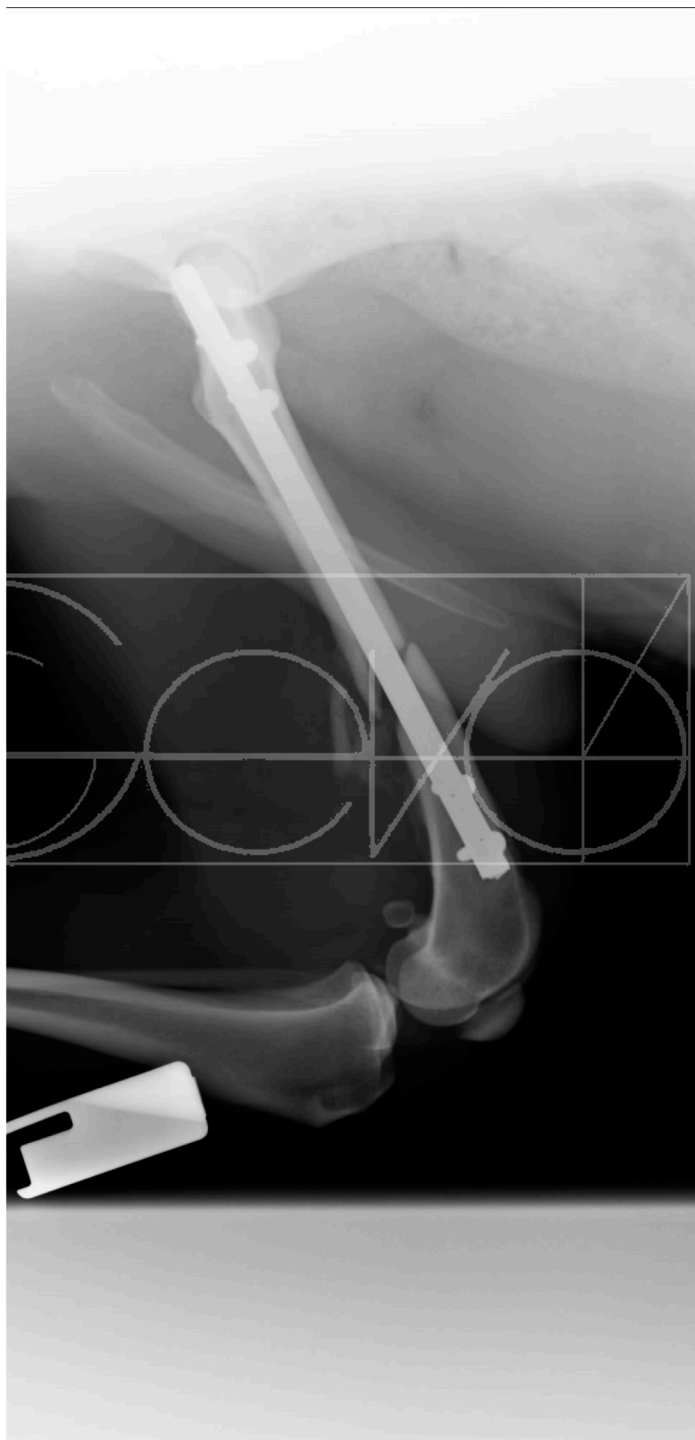

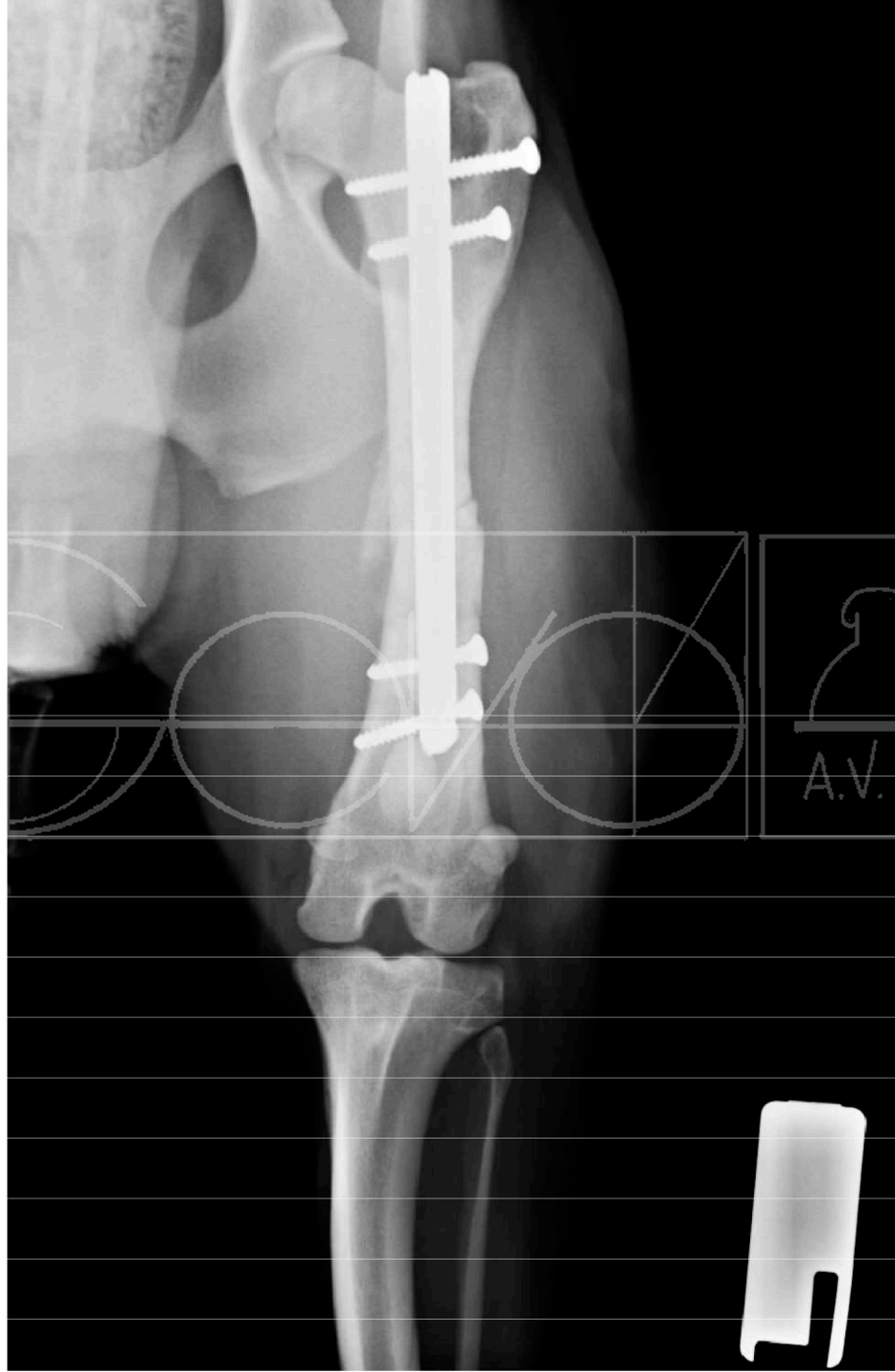

+2 meses



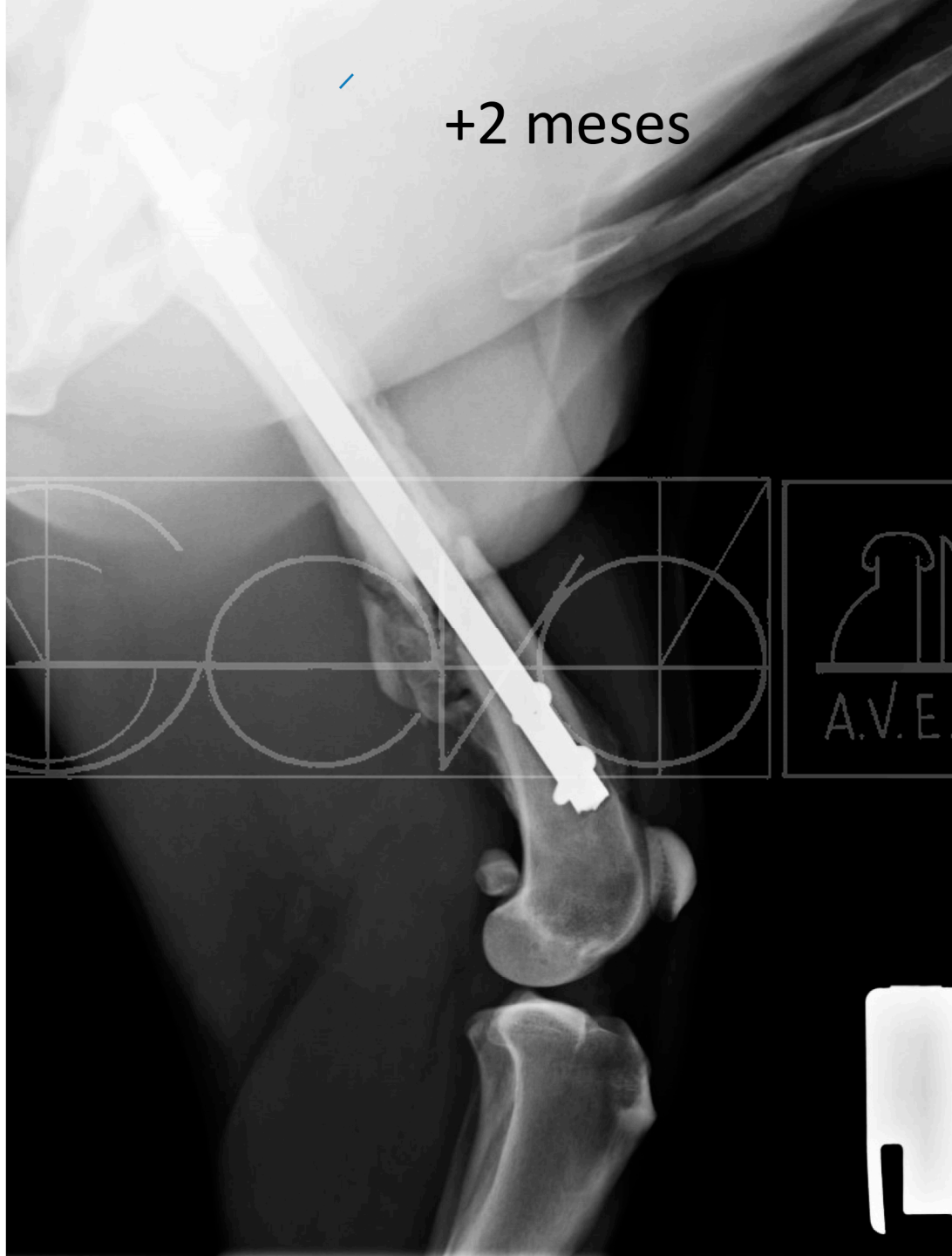

+ 2 meses



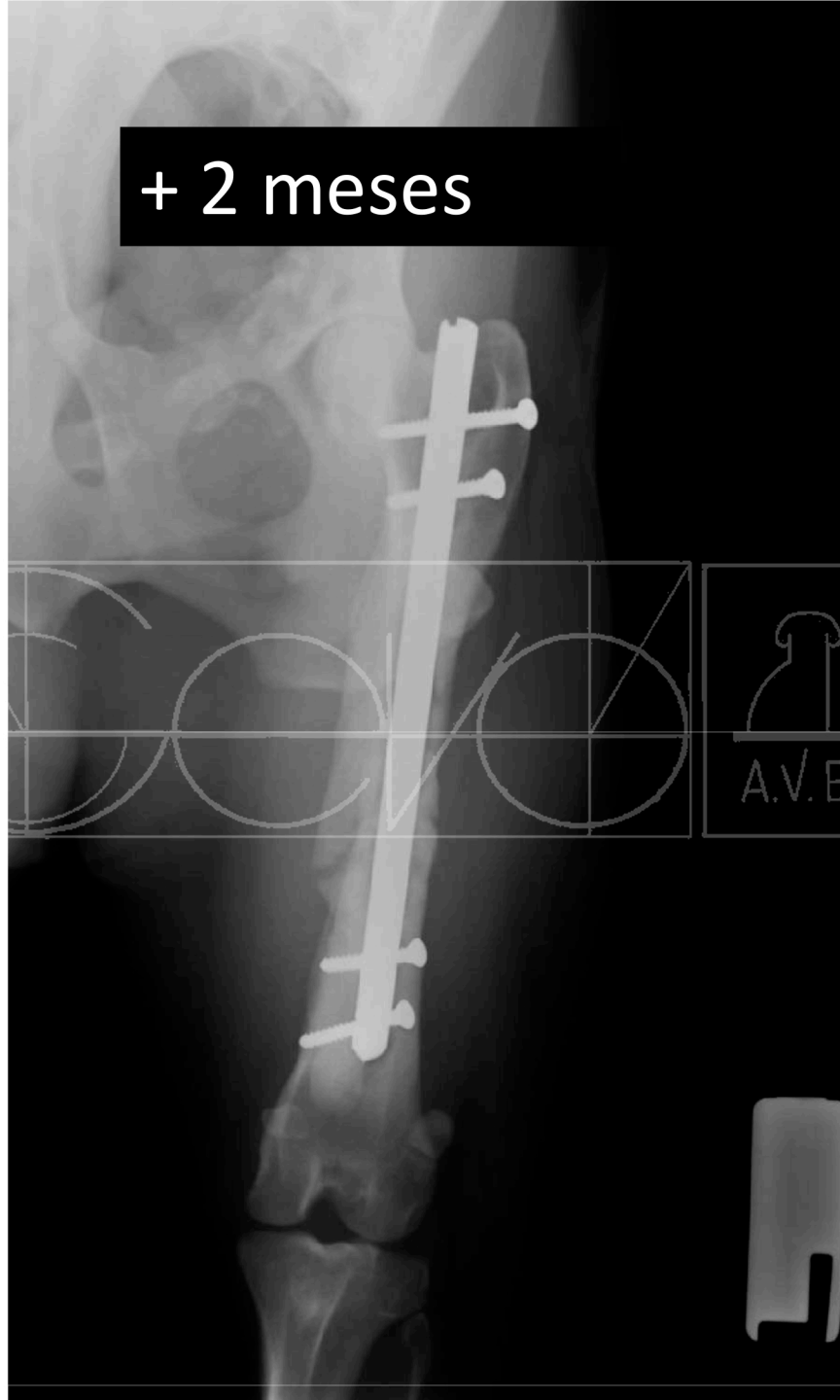

+5meses



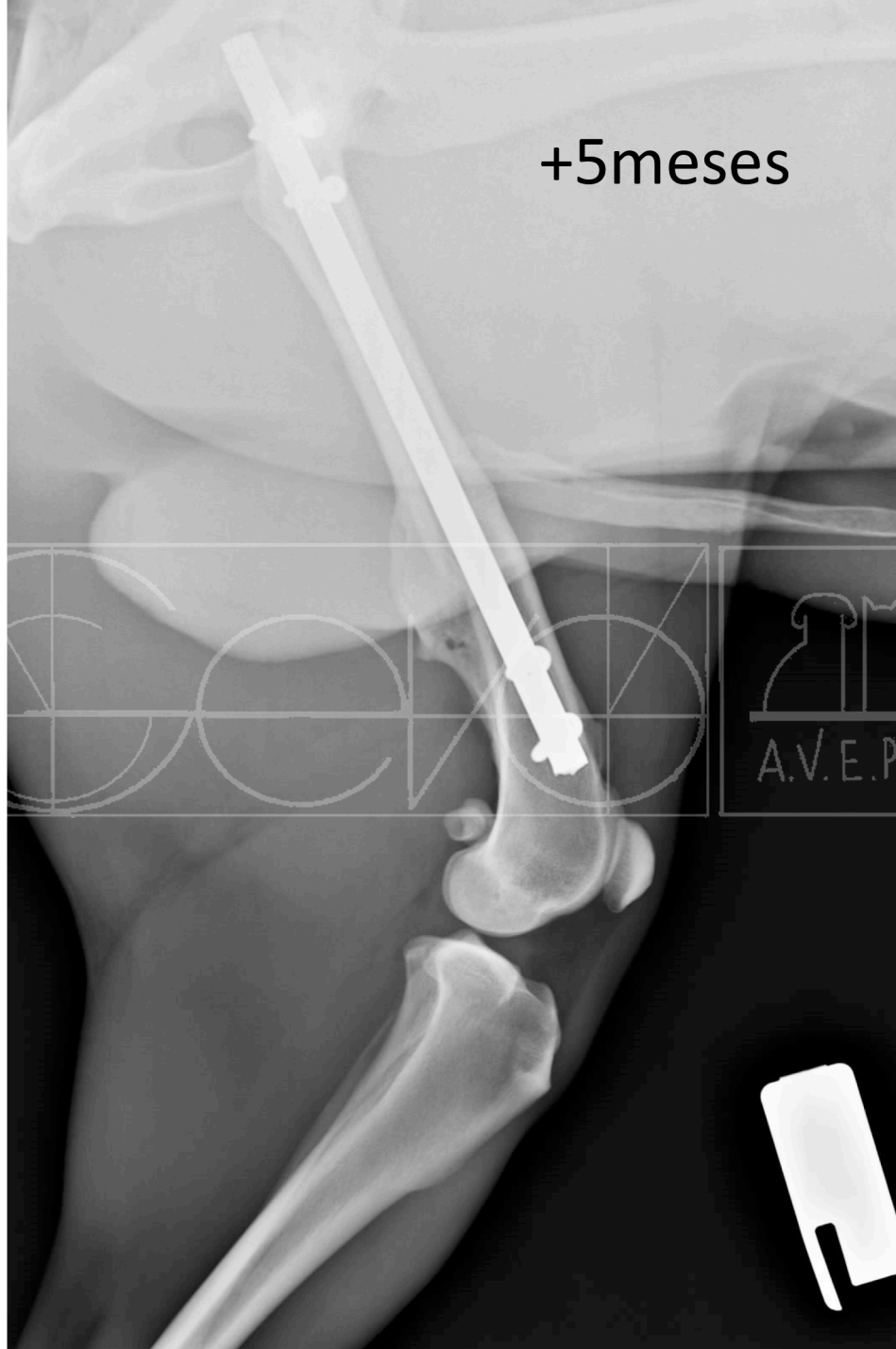

+ 5meses



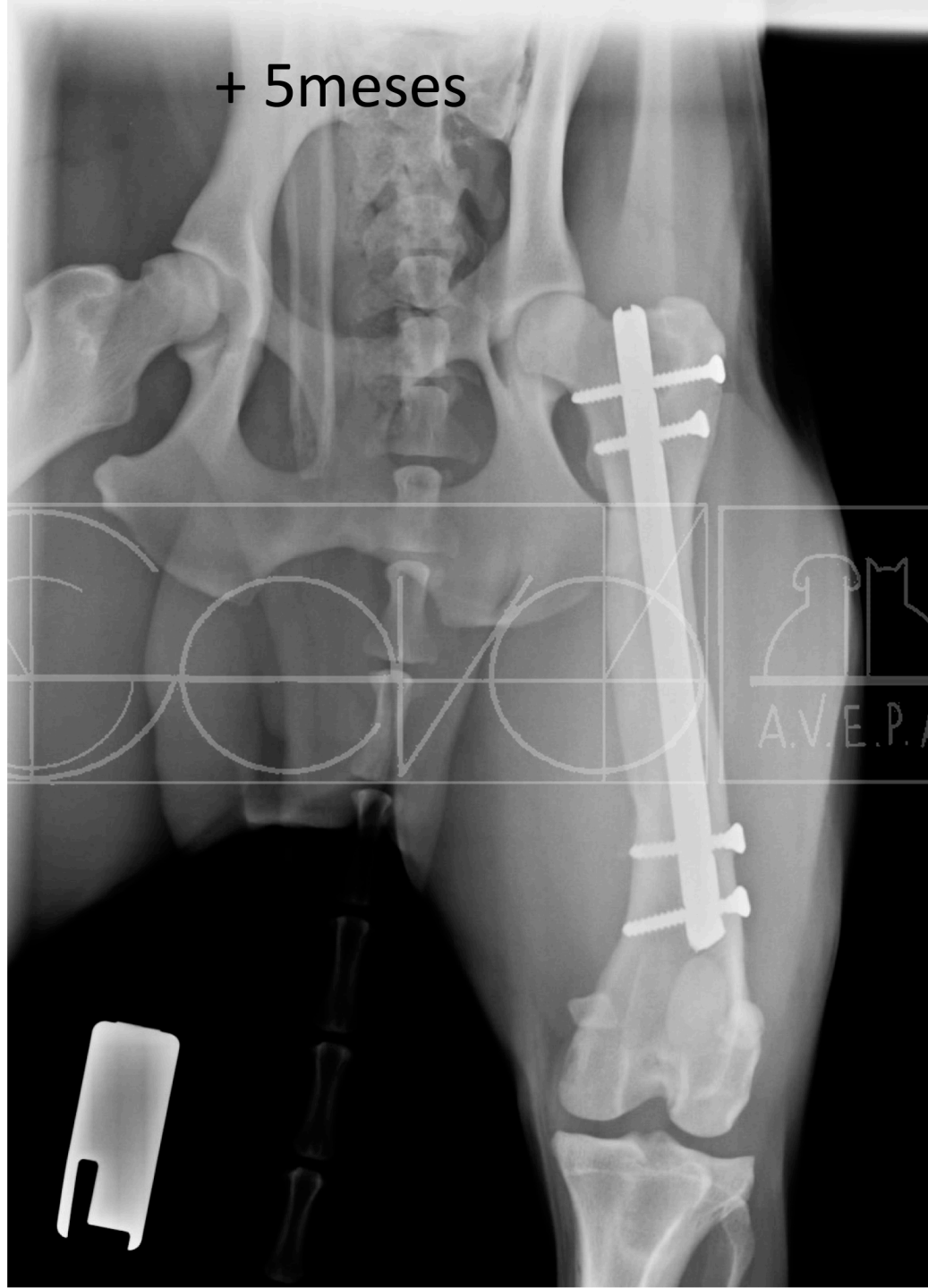

- El clavo acerrojado macizo es una buena opción para animales que por la falta de reposo someten a los implantes a un gran stress.
- Salva muy bien los orificios utilizados por implantes previos.
- Es importante para la estabilidad de la fractura ajustar el diámetro del clavo al espacio mínimo medular del hueso.
- Las posibilidades de éxito con el implante anterior hubieran aumentado considerablemente si se hubiera añadido una aguja intramedular.